# **ДЫХАТЕЛЬНАЯ СИСТЕМА**



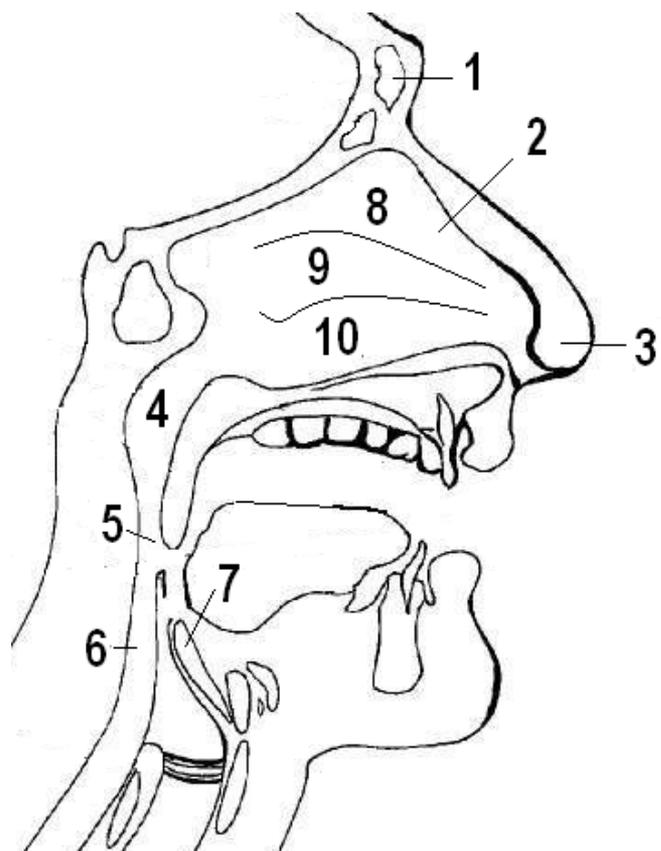

**Рисунок 1 – Строение верхних дыхательных путей**



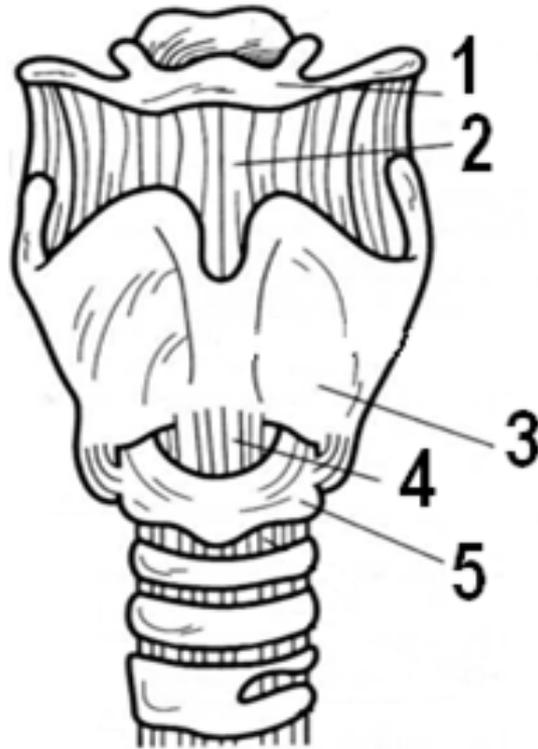

**Рисунок 2 – Строение гортани  
(по Э. Алкамо)**



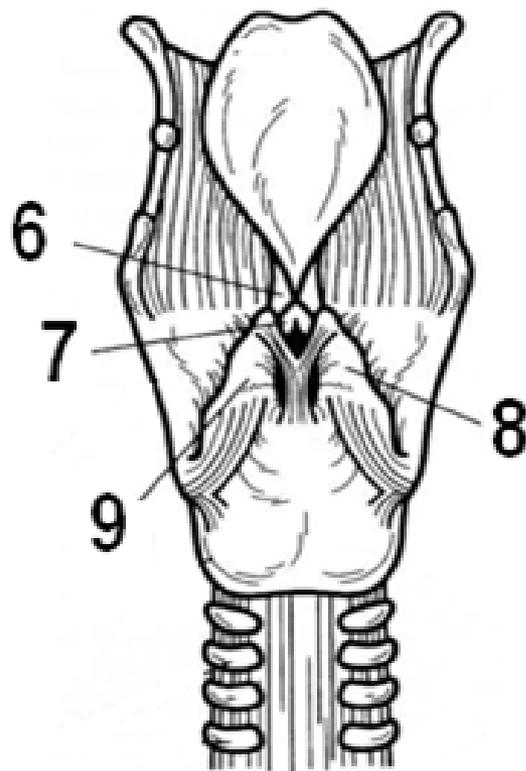

**Рисунок 2 – Строение гортани  
(по Э. Алкамо)**



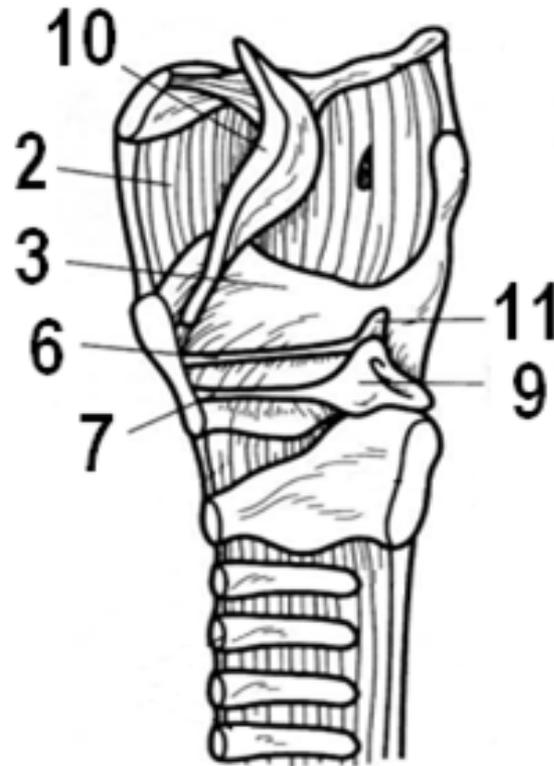

**Рисунок 2 – Строение гортани  
(по Э. Алкамо)**



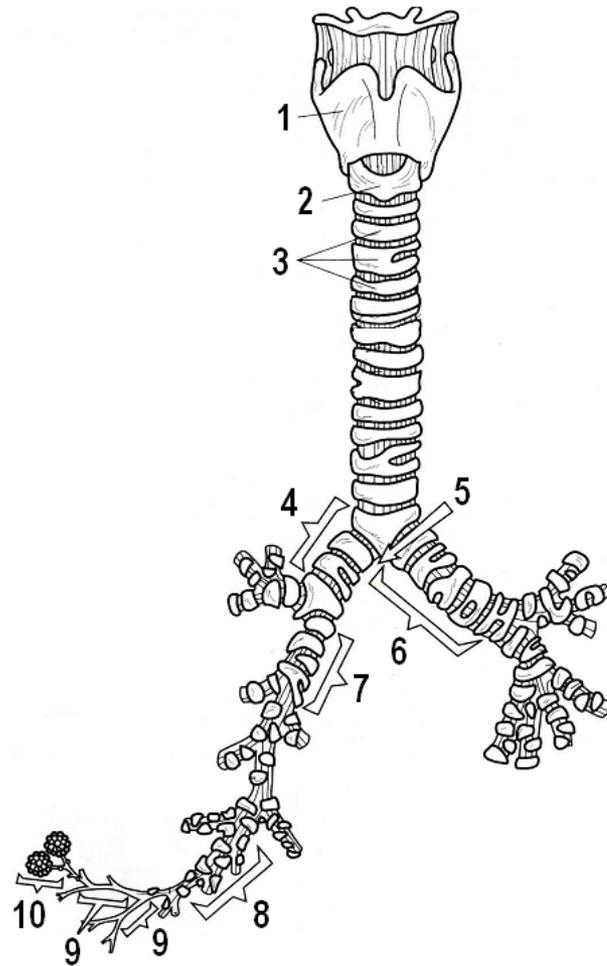

**Рисунок 3 – Строение трахеи и бронхов (по Э. Алкамо)**



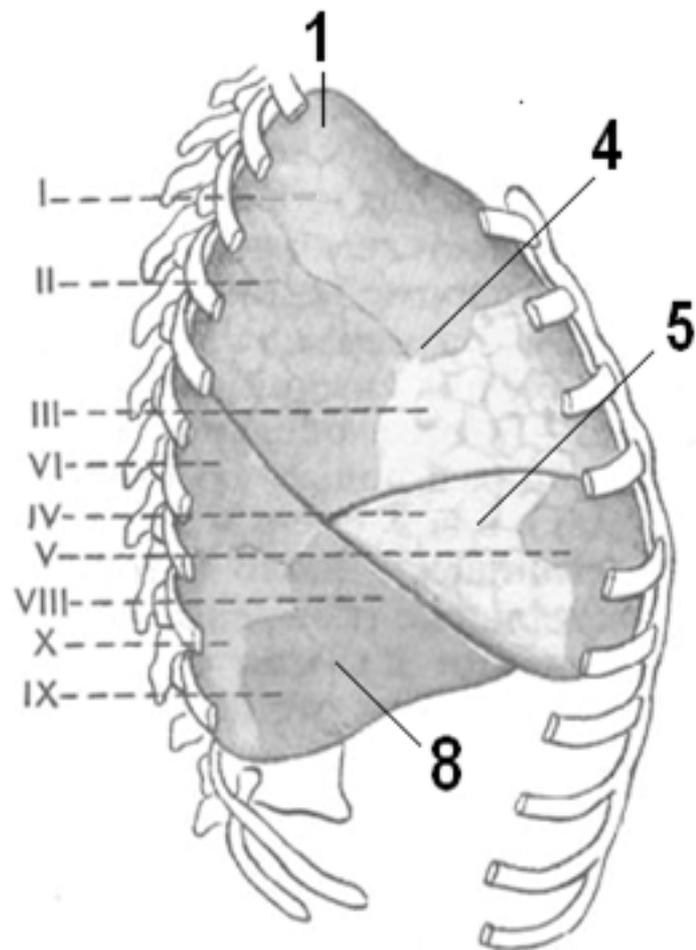

**Рисунок 4 – Доли и сегменты легких (по М. Р. Сапину)  
(реберная поверхность)**



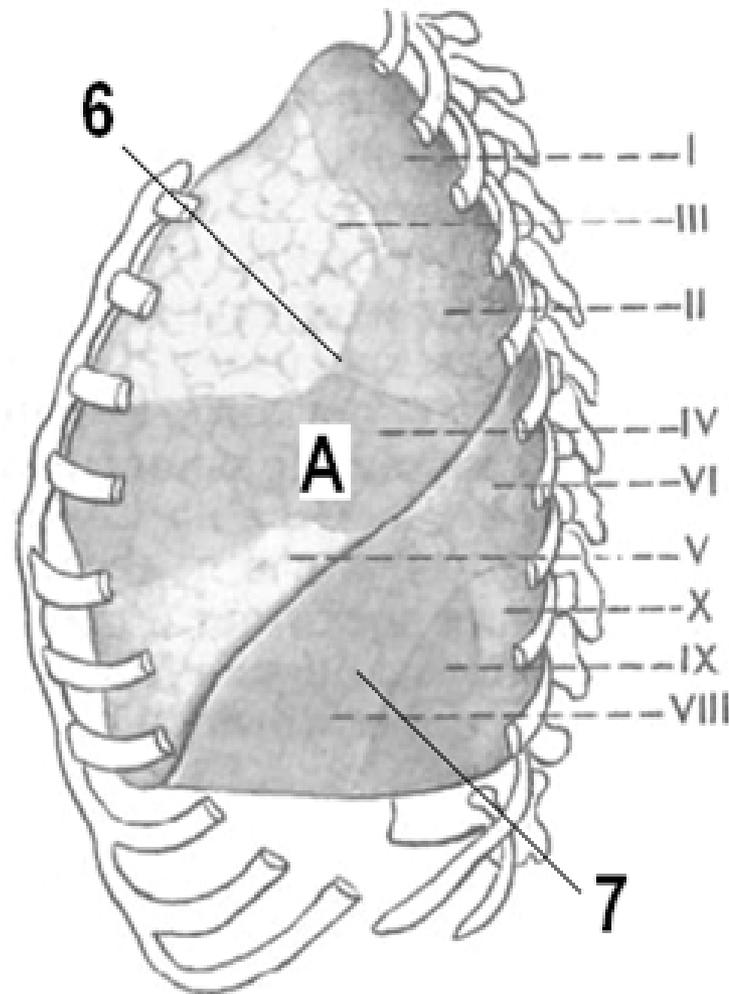

**Рисунок 5 – Доли и сегменты легких (по М. Р. Сапину)  
(средостенная поверхность)**



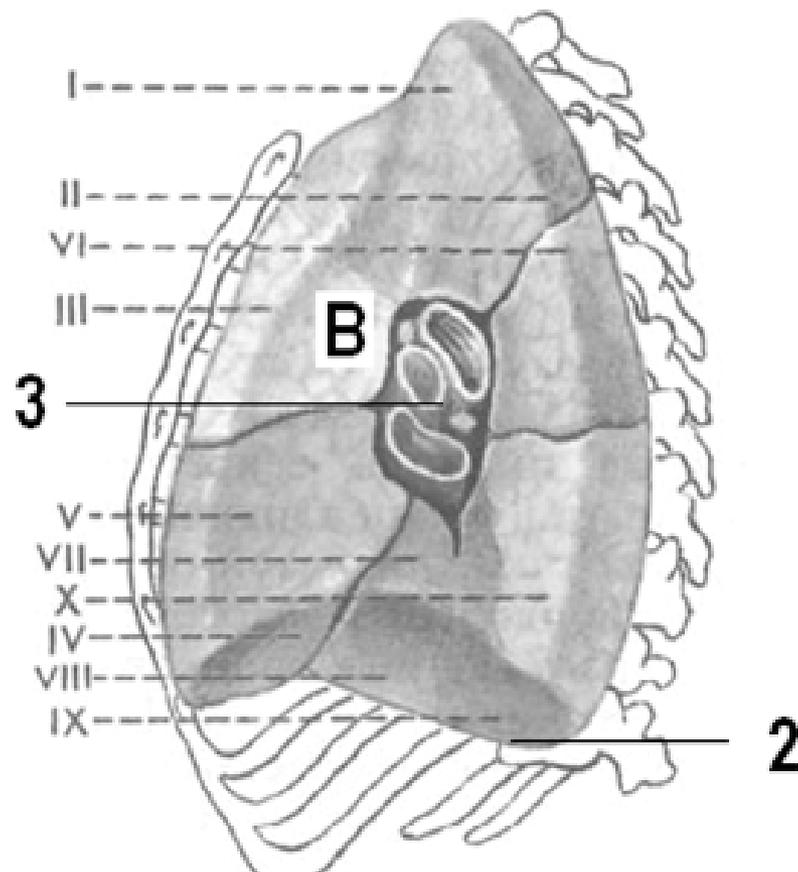

**Рисунок 6 – Доли и сегменты легких (по М. Р. Сапину)  
(диафрагмальная поверхность)**



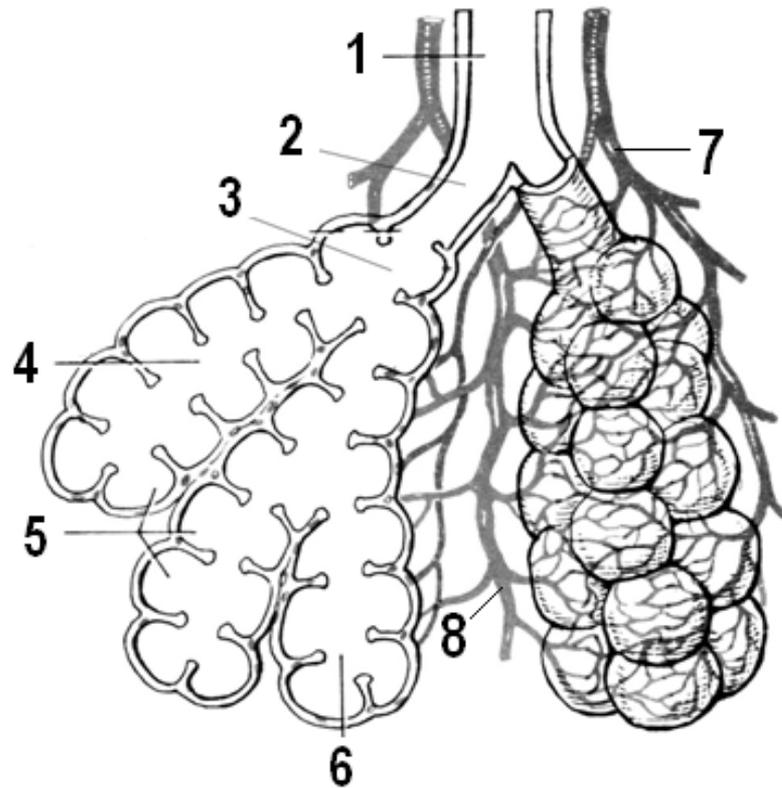

**Рисунок 7 – Строение легочного ацинуса**