
Миология : мышцы груди, спины и живота

Авторы : канд. с.-х. наук, доц. Переволоцкий А.Н.
канд. биол. наук, доц. Дроздов Д.Н.

Мышцы спины

Трапециевидная

Нисходящая
Поперечная
Восходящая

Широчайшая
спины

Ременная головы

Ременная шеи

Верхняя задняя
зубчатая

Нижняя задняя
зубчатая

М. поднимающая
плечу

Малая
ромбовидная

Большая
ромбовидная

М. выпрямляющая
позвоночник

Мышцы груди



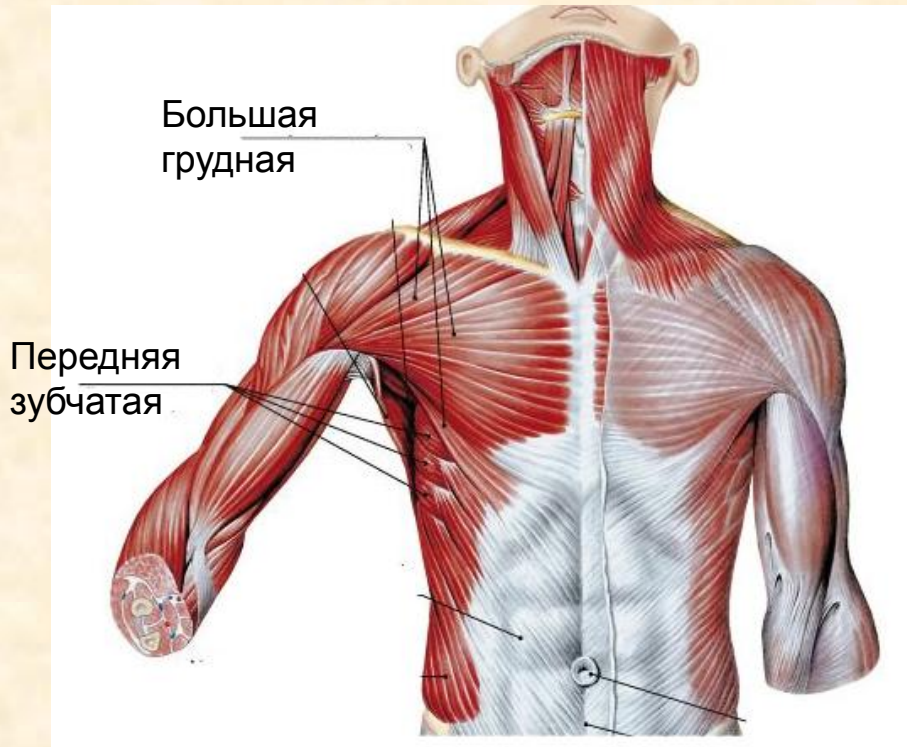

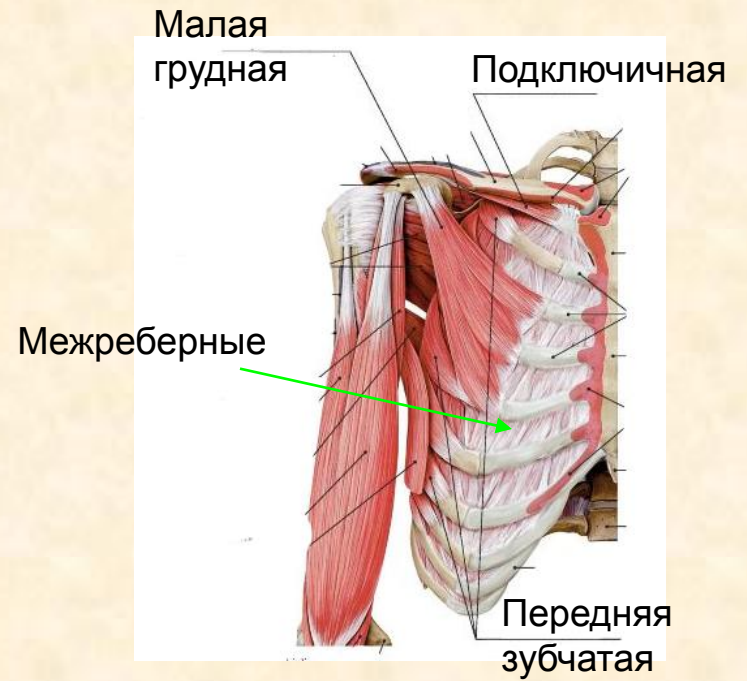

Мышцы шеи

Надподъязычные и подподъязычные мышцы
